

**KARAKTERISTIK KLINIKOPATOLOGI KARSINOMA
SERVIKS DI RUMAH SAKIT DR. M. DJAMIL
PADANG PERIODE 2018-2021**



Skripsi
Diajukan ke Fakultas Kedokteran Universitas Andalas sebagai
Pemenuhan Salah Satu Syarat untuk Mendapatkan
Gelar Sarjana Kedokteran

Oleh :

RANNIA FEDRIVIA
NIM : 1910313011



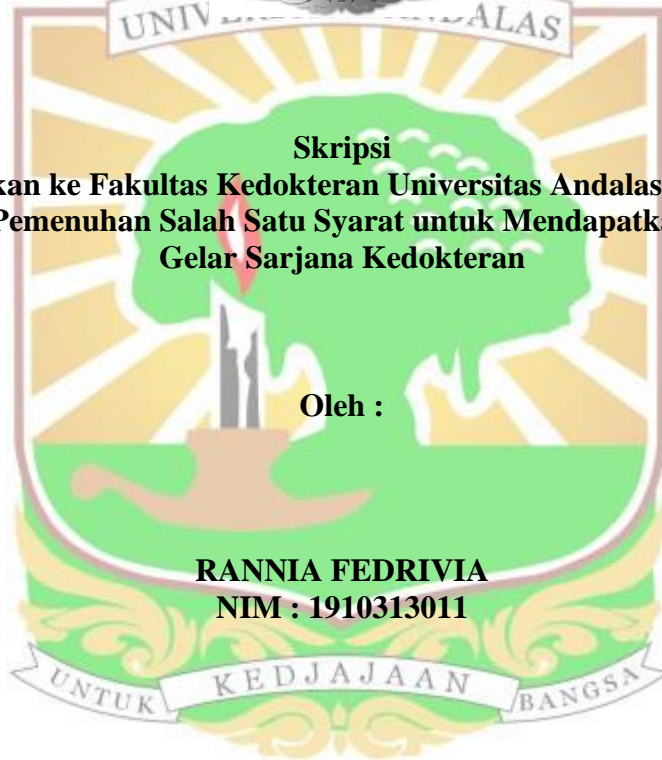

Dosen Pembimbing:

dr. Aswiyanti Asri. M.Si. Med, Sp.PA(K)
Dr. dr. Eka Fithra Elfi, Sp.JP(K), FIHA

FAKULTAS KEDOKTERAN
UNIVERSITAS ANDALAS
PADANG
2023

ABSTRACT
CLINICOPATHOLOGICAL CHARACTERISTIC OF CERVICAL
CARCINOMA AT DR. M. DJAMIL HOSPITAL PADANG
PERIOD 2018-2021

By

**Rannia Fedrivia, Aswiyanti Asri, Eka Fithra Elfi, Syamel Muhammad,
Henny Mulyani, Eka Nofita**

Cervical carcinoma is a malignant tumor of cervical epithelial cells which is more than 90% caused by the human papillomavirus. Clinicopathology factors in cervical carcinoma such as age, history of parity, history of sexual intercourse, history of clinical manifestations, histopathology type and degree of differentiation are known to affect the prognosis. This study aims to determine the clinicopathological characteristics of cervical carcinoma at Dr. M. Djamil Hospital Padang in 2018-2021.

This research is a descriptive research with the number of samples, 108 patients with confirmed cervical carcinoma. Research was conducted from March 2022 to March 2023 at the Laboratory of Anatomical Pathology, Dr. M. Djamil Padang. The results found that majority of cervical carcinoma patients is ≥ 45 years old (74,1%) with all patients are married (100%). The clinical manifestation that most patients complained about was vaginal bleeding 99.1% and 91,7% patients of cervical carcinoma were multiparity. The most common histopathological type of cervical carcinoma is squamous cell carcinoma (77.8%) and the highest degree of differentiation is moderate (47.2%).

The cervical carcinoma patients at the Laboratory of Anatomical Pathology Dr. M. Djamil Hospital in 2018-2021 were found in the early elderly age group and are in advanced stage so it is necessary to carry out early detection and prevention of cervical carcinoma.

Keywords: *Cervical carcinoma, Clinical features, Histopathology features*



ABSTRAK
KARAKTERISTIK KLINIKOPATOLOGI KARSINOMA SERVIKS
DI RUMAH SAKIT DR. M. DJAMIL PADANG
PERIODE 2018 – 2021

Oleh

**Rannia Fedrivia, Aswiyanti Asri, Eka Fithra Elfi, Syamel Muhammad,
Henny Mulyani, Eka Nofita**

Karsinoma serviks adalah tumor ganas pada sel epitel serviks yang lebih dari 90% disebabkan oleh human papillomavirus. Faktor klinikopatologi pada karsinoma serviks seperti usia, riwayat paritas, riwayat hubungan seksual, riwayat manifestasi klinis, tipe histopatologi dan derajat diferensiasi diketahui mempengaruhi prognosis dari karsinoma serviks. Penelitian ini bertujuan untuk mengetahui karakteristik klinikopatologi karsinoma serviks di Rumah Sakit Dr. M. Djamil Padang Tahun 2018-2021.

Jenis penelitian ini adalah deskriptif dengan jumlah sampel 108 pasien terkonfirmasi karsinoma serviks. Penelitian ini dilakukan pada bulan Maret tahun 2022 sampai Maret tahun 2023 di Laboratorium Patologi Anatomi Rumah Sakit Dr. M. Djamil Padang. Hasil penelitian ini didapatkan mayoritas pasien karsinoma serviks berusia ≥ 45 tahun (74,1%) dengan seluruh pasien karsinoma serviks berstatus sudah menikah (100%). Manifestasi klinis terbanyak yang dikeluhkan pasien adalah perdarahan pervaginam (99,1%), dengan sekitar 91,7% pasien karsinoma serviks memiliki riwayat multiparitas. Jenis histopatologi karsinoma serviks terbanyak adalah jenis *squamous cell carcinoma* (77,8%) dan derajat diferensiasi terbanyak adalah *moderate* (47,2%).

Pada pasien karsinoma serviks di Laboratorium Patologi Anatomi Rumah Sakit Dr. M. Djamil pada tahun 2018-2021 banyak ditemukan pada kelompok usia lansia awal dan pada stadium lanjut sehingga perlu dilakukan deteksi dini dan penyuluhan pencegahan terhadap karsinoma serviks.

Kata Kunci: Karsinoma serviks, Gambaran klinis, Gambaran histopatologi

